Diagnostischer Pfad

MEDIZINISCHE LABORATORIEN DÜSSELDORF

Unklare Ferritinerhöhung / V.a. Eisenüberladung

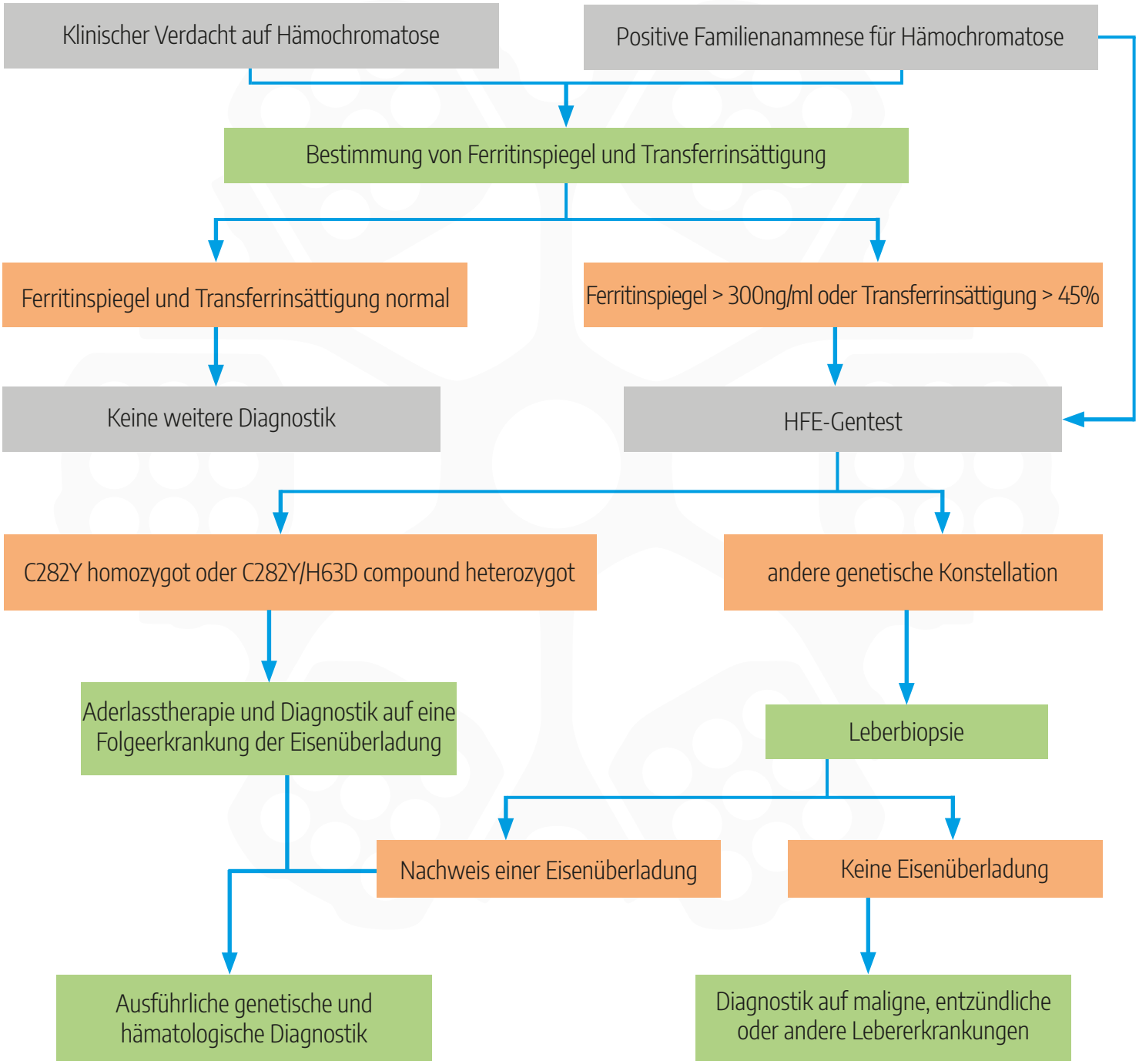

Legende
Ergebnis
Untersuchung
Diagnose
Stand 10/2022

Quelle: Walter Hofmann (Hg.), Johannes Aufenanger (Hg.), Georg Hoffmann (Hg.) - Klinikhandbuch Labordiagnostische Pfade: Einführung - Screening - Stufendiagnostik